

# TÜRK KARDİYOLOJİ DERNEĞİ ARŞİVİ

## ARCHIVES OF THE TURKISH SOCIETY OF CARDIOLOGY

### 2015 Amerikan Diyet Kılavuzu önerileri

2015 American Dietary Guidelines Advisory Report

M. Kayıkcıoğlu ve ark.

### Avrupa Kardiyoloji Derneği enfektif endokardit kılavuzundan yansıyanlar

Reflections from infective endocarditis guideline by European Society of Cardiology

A. Doğan

### Subklinik hipotiroidili hastalarda arter elastik parametreleri

Arterial elastic parameters in patients with subclinical hypothyroidism

E. Belen

### Long term outcomes of surgical revascularization for isolated left main coronary artery stenosis

İzole sol ana koroner arter darlığının uzun dönem cerrahi revaskülarizasyon sonuçları

Y. Velibey et al.

### Mitral anülüs kalsifikasyonu ile kırmızı kan hücresi dağılım genişliği ilişkisi

The relationship between mitral annular calcification and red cell distribution width

Ç. Yayla ve ark.

### Percutaneous closure of perimembranous ventricular septal defects associated with septal aneurysm

Septal anevrizmanın eşlik ettiği perimembranöz ventriküler septal defektlerin perkütan kapatılması

O. Ergene et al.

### Epicardial fat thickness as associated with left ventricular myocardial performance

Epikardiyal yağ kalınlığının sol ventrikül miyokart performansı ile ilişkisi

A. Börekçi et al.

### Neurofibromatosis type 1 and cardiac manifestations

Nörofibromatoz tip 1 ve kalple ilgili bulgular

F. İncecik et al.

### Inferior vena cava anomalies and congenital heart diseases

İnferior vena cava anomalileri ve doğumsal kalp hastalıkları

İ. Ertuğrul et al.

### Biventricular noncompaction cardiomyopathy

Biventriküler nonkompaksiyon kardiyomyopati

B. Kalaycı et al.

### Coil embolization of a traumatic arteriovenous fistula of the lower extremity

Alt ekstremite travmatik arteriyovenöz fistülünün coil ile tıkanması

M. Topuz et al.

### Hypertensive emergency due to pheochromocytoma

Feokromasitomaya bağlı hipertansif acil

M. İ. Hayroğlu et al.

### Subarachnoid hemorrhage that electrocardiographically mimics acute coronary syndrome

Elektrokardiyografik olarak akut koroner sendromu taklit eden subaraknoid kanama

E. Köklü et al.

### Massive pulmonary embolism and myocardial infarction with ST elevation

Yoğun pulmoner emboli ve ST yükselmeli miyokart enfarktüsü

R. Akgedik et al.

### Myocarditis and inflammatory cardiomyopathy

Miyokardit ve enflamatuvar kardiyomyopati

F. Escher et al.

### Left circumflex artery aneurysm associated with severe mitral regurgitation

Ağır mitral yetersizlikle ilişkili sol sirkumfleks arter anevrizması

M. Toufan et al.

### An extraordinary case of cardiac pacemaker lead self-extraction

Kendi kendine sıradışı kalp pili kablosu çıkarma olgusu

B. S. Yıldız et al.

### Giant left ventricular thrombus extending into the left ventricular outflow tract

Sol ventrikül çıkış yoluna uzanan dev sol ventrikül trombusü

K. Keskin et al.

### A late complication of aortic coarctation surgery

Aort koarktasyon cerrahisinin geç dönem komplikasyonu

A. Çoner et al.

### Tirofiban-induced alveolar hemorrhage

Tirofiban aracılı alveolar hemoraji

B. Şarlı et al.



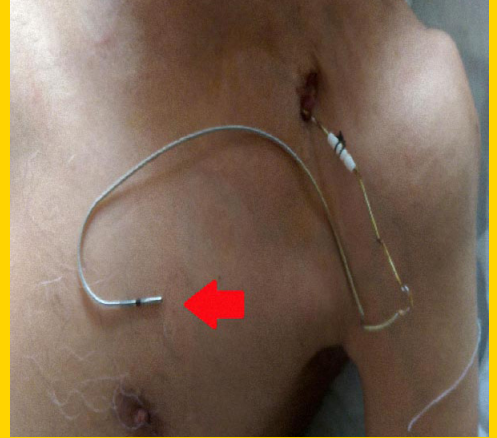

An extraordinary case of cardiac pacemaker lead self-extraction.  
B. S. Yıldız et al.

Cilt/Volume 43, Sayı/Number 8

 **TÜRK  
KARDİYOLOJİ  
DERNEĞİ**  
TURKISH  
SOCIETY OF  
CARDIOLOGY

