

ESC'nin AF'ye yaklaşım kılavuzunun 2012 güncellemesi  
2012 focused update of the ESC Guidelines for the management of AF  
M. Özdemir

Atrial electromechanical delay and PWD with the presence of MetS  
MetS varlığı ile atriya ait elektromekanik gecikme ve PWD  
M. Kurt et al.

Kalsiyum skorunun koroner arterlerdeki segmenter dağılımı  
Assessment of coronary artery calcium scoring  
D. Erciyes ve ark.

Koroner kalsifikasyon  
Coronary calcification  
A. Şahinarslan

Aortic pulse wave velocity and aortic arch calcification  
Aort nabız dalgası hızı ile aort yayı kalsifikasyonu  
S. Öztürk et al.

Epicardial fat thickness and low grade systemic inflammation  
Epikardın yağ kalınlığı ve düşük dereceli sistemik yangı  
D. Tok et al.

Epicardial adipose tissue  
Epikard yağ dokusu  
A. Çengel

Serum homosistein düzeyi ve ileri sistolik kalp yetersizliği olan hastalar  
The value of serum homocysteine and patients with severe systolic heart failure  
A.S. Tekin ve ark.

Hematologic parameters and multi-vessel coronary artery disease  
Hematolojik parametreler ve yaygın koroner arter hastalığı  
O. Doğdu et al.

Uzay neşteri uygunsuz şok nedeni  
CyberKnife can cause inappropriate shock  
N. Çakmak ve ark.

PR interval lengthening in the recovery period  
Toparlanma döneminde PR aralığı uzaması  
M.E. Durakoğlugil et al.

Left ventricular hemangioma  
Sol ventrikül hemanjiyomu  
H. Arı et al.

Multiple atrial septal defects and patent ductus arteriosus  
Çoklu atriyal septal defekt ve patent duktus arteriozus  
E. Ödemiş et al.

Spontaneous left main coronary artery dissection  
Spontan sol ana koroner arter diseksiyonu  
K.Ö. Karabay et al.

Etofenamam enjeksiyonu sonrası gelişen akut inferiyor miyokard enfarktüsü  
Acute inferior myocardial infarction after injection of etofenamam  
Y.K. Tekin ve ark.

Safen ven grefti hastalığı  
Saphenous vein graft disease  
S. Gökay ve ark.

Retroperitoneal hematoma due to an arteriovenous malformation  
Arteriovenöz malformasyon nedeniyle gelişen retroperitoneal hematoma  
H. Ardal et al.

Unruptured left ventricular pseudoaneurysm presenting as mitral stenosis  
Mitral darlığı ile başvuran yırtılmamış sol ventrikül psödoanevrizması  
A.R. Akyüz et al.

Huge ascending aortic aneurysm  
Dev çıkan aort anevrizması  
S. Demirkol et al.

Large atrial septal aneurysm associated with stroke  
İnmenin eşlik ettiği büyük atriya septal anevrizması  
M.A. Huyut et al.

Aortic valve cusp prolapse mimicking endocarditis vegetation  
Endokardit vejetasyonunu taklit eden aort kapak sarkması  
G. Acar et al.

# TÜRK KARDİYOLOJİ DERNEĞİ ARŞİVİ

ARCHIVES  
OF THE  
TURKISH  
SOCIETY OF  
CARDIOLOGY



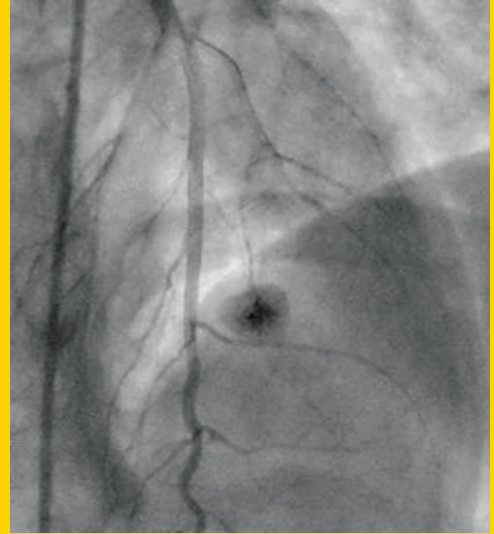

Left ventricular hemangioma. H. Arı et al.

Cilt/Volume 40, Sayı/Number 8



**TÜRK  
KARDİYOLOJİ  
DERNEĞİ**

TURKISH  
SOCIETY OF  
CARDIOLOGY